

# 13 ans. 1ere Consultation.

Polycarie avancée

Déséquilibre carieux généralisé

multiples douleurs et foyers infectieux

# Pas de calage postérieur mandibulaire

44.45.46.47.



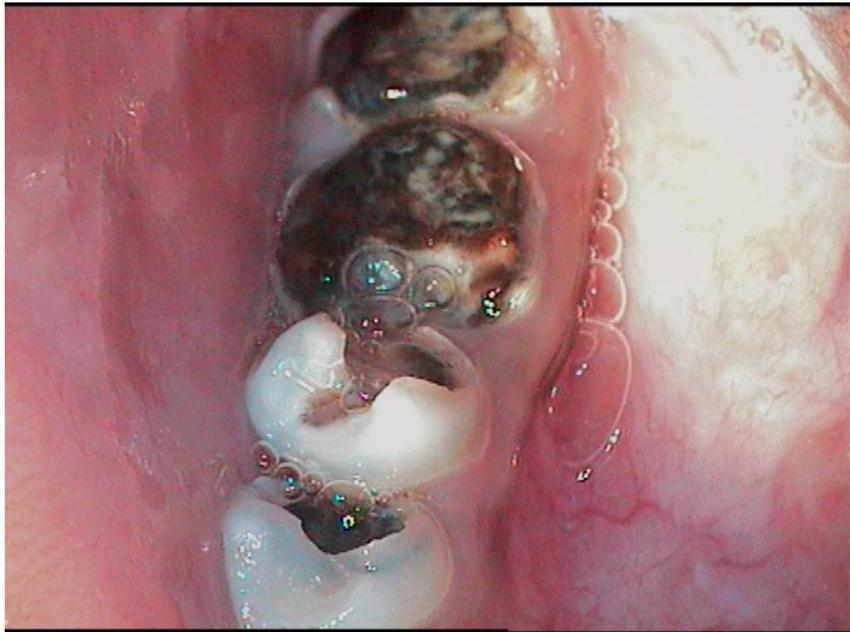

36.37.

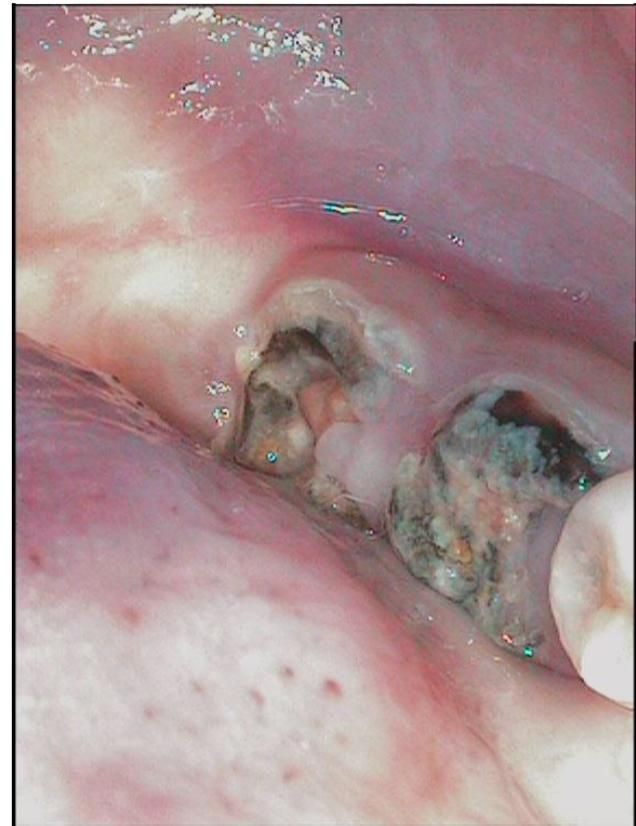

# Pas de calage post maxillaire

14.15.16



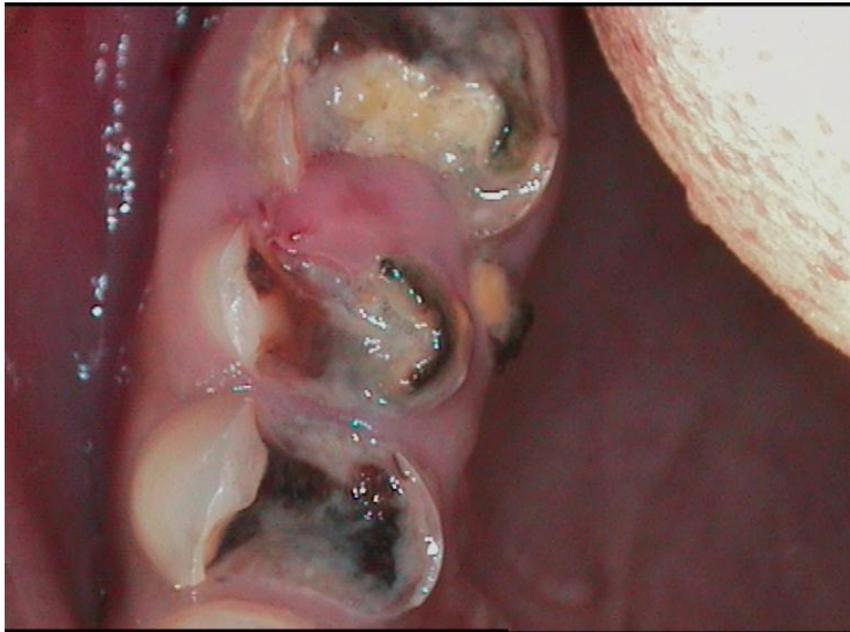

24.25.26.27.



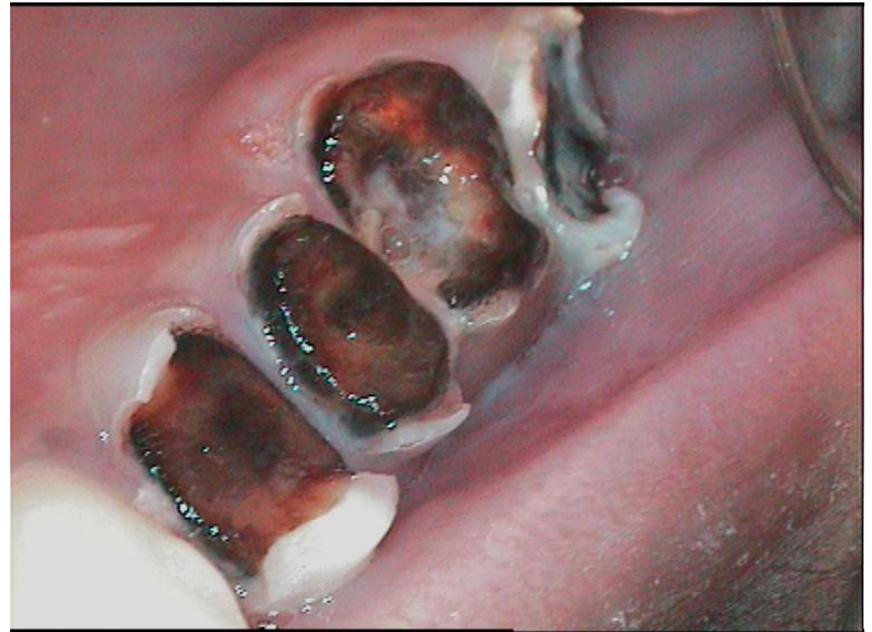

antérieures



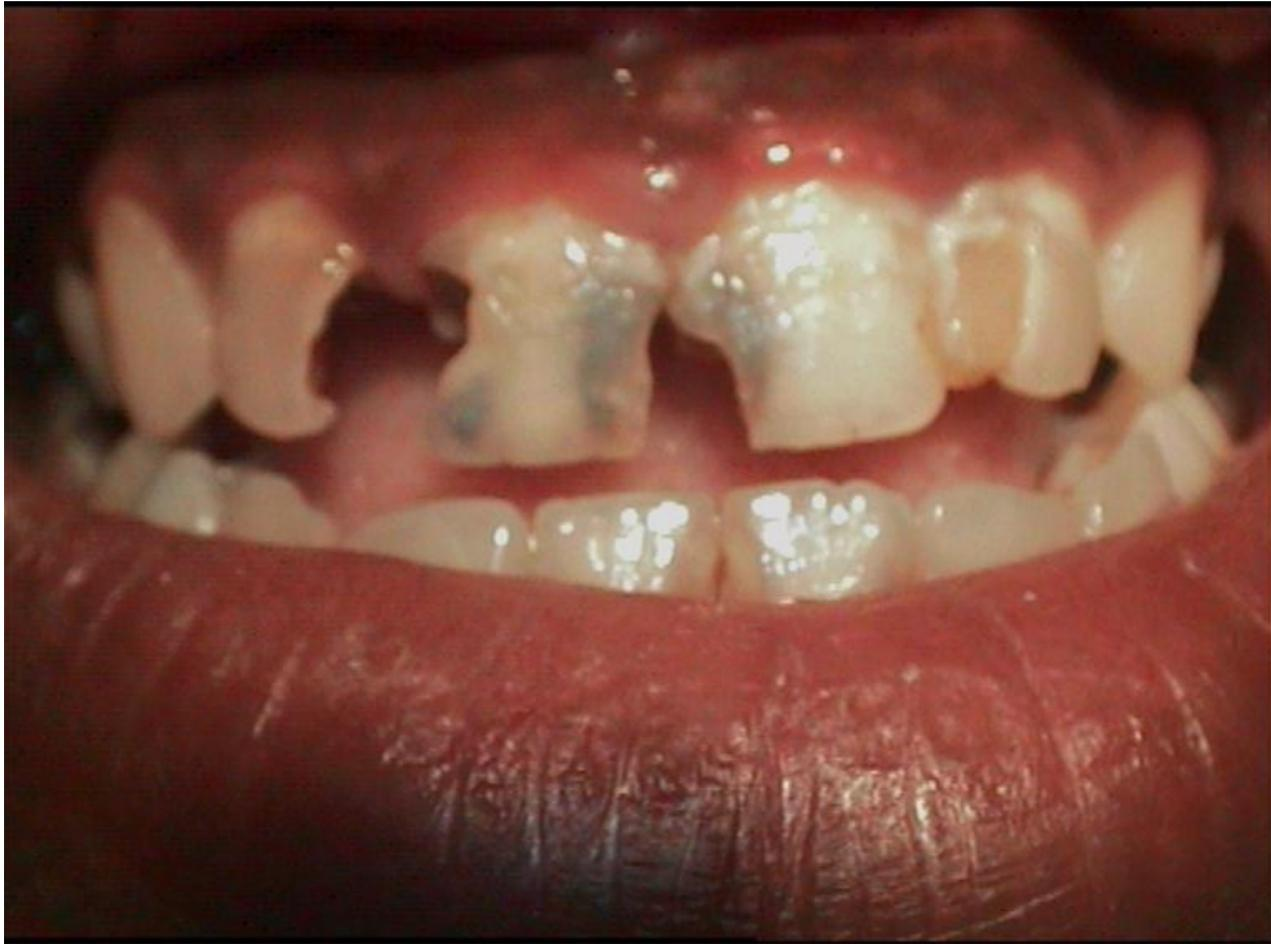

# antérieures

Drainage urgence11.image12.

Image apicale22. pulpite21.



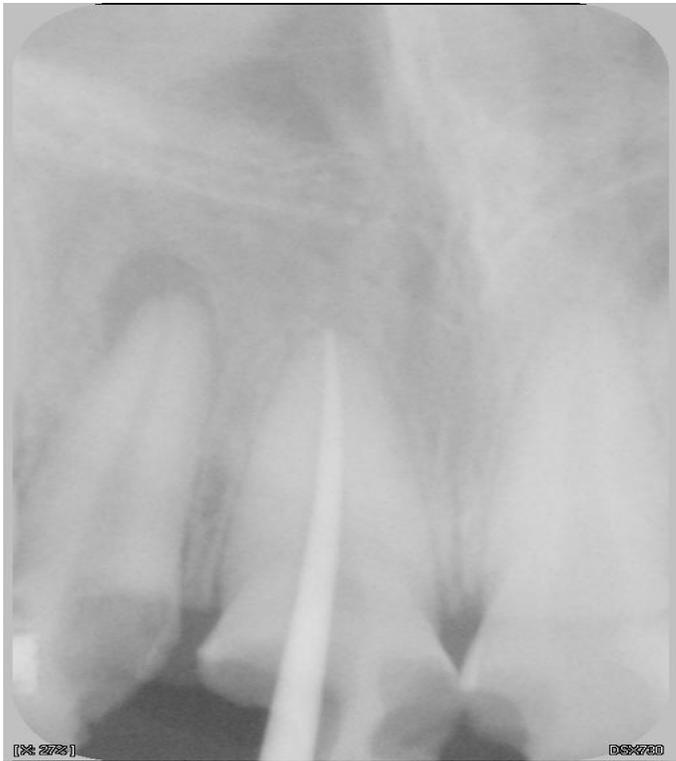

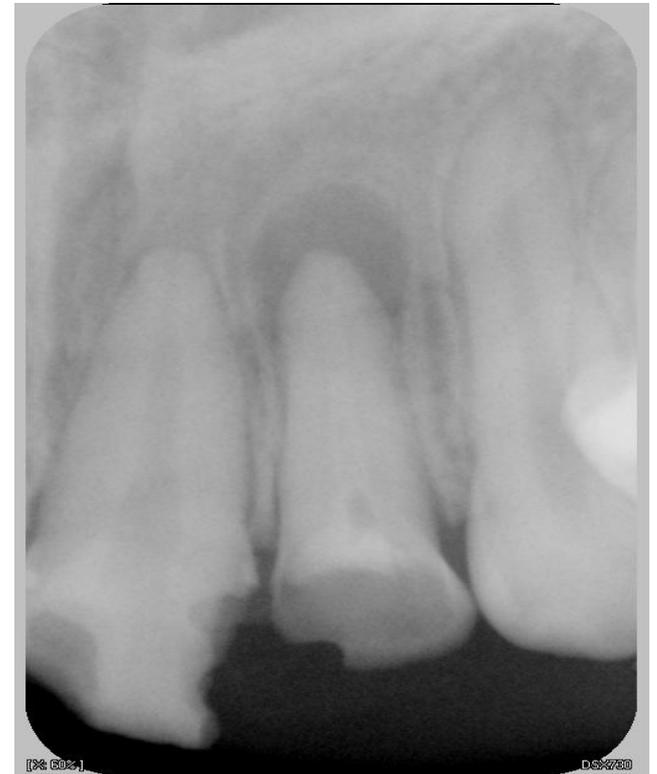

## Le challenge

Rétablir une situation gérable

-sédation des douleurs

-tarir les foyers infectieux

-rééquilibrer le « risque carieux » sur le long terme

-rétablir un calage postérieur

-ne rien extraire pour préserver les chances



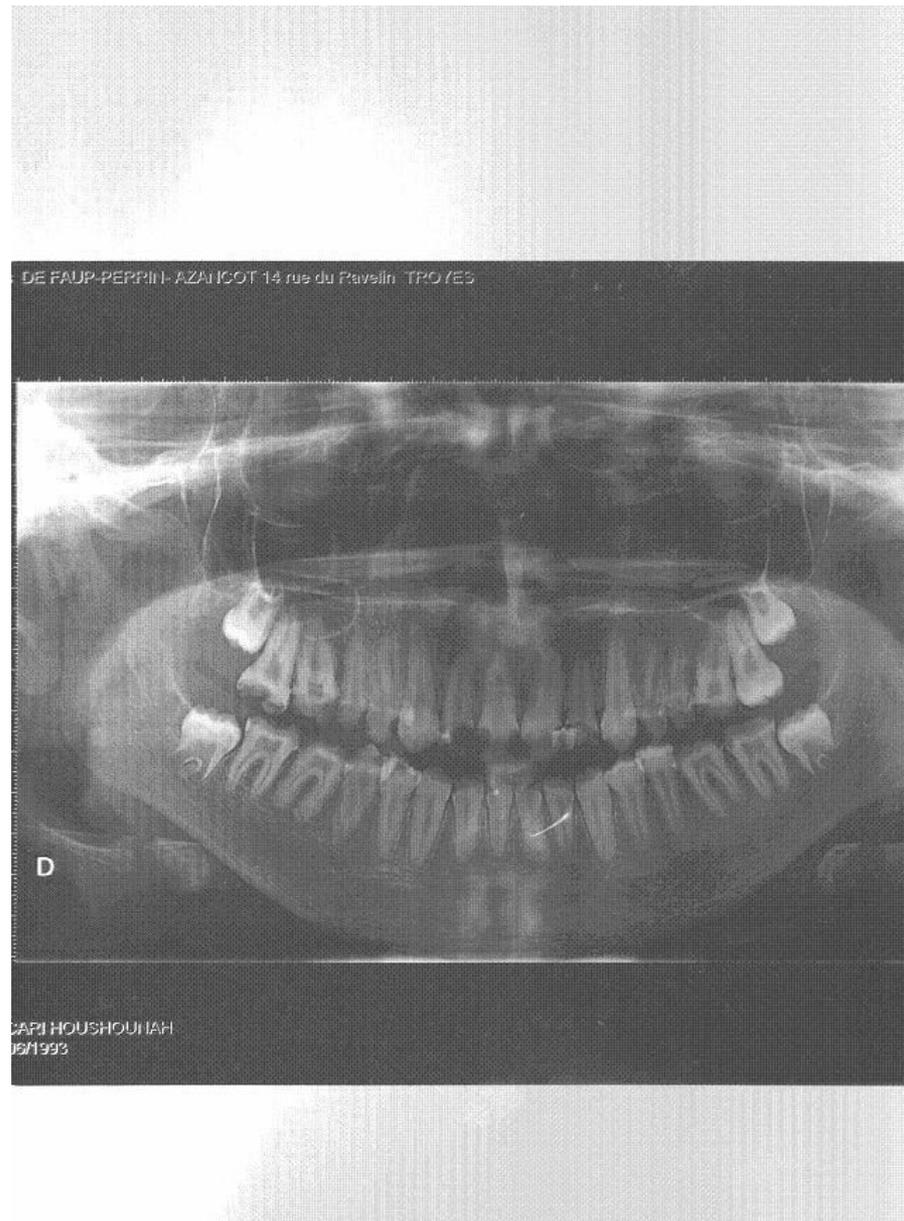

# Endo secteur mand droit



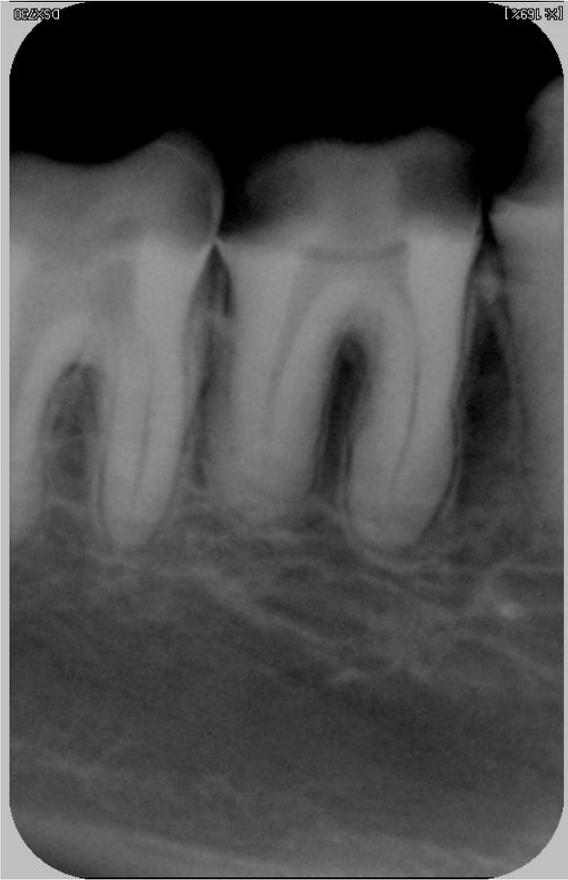

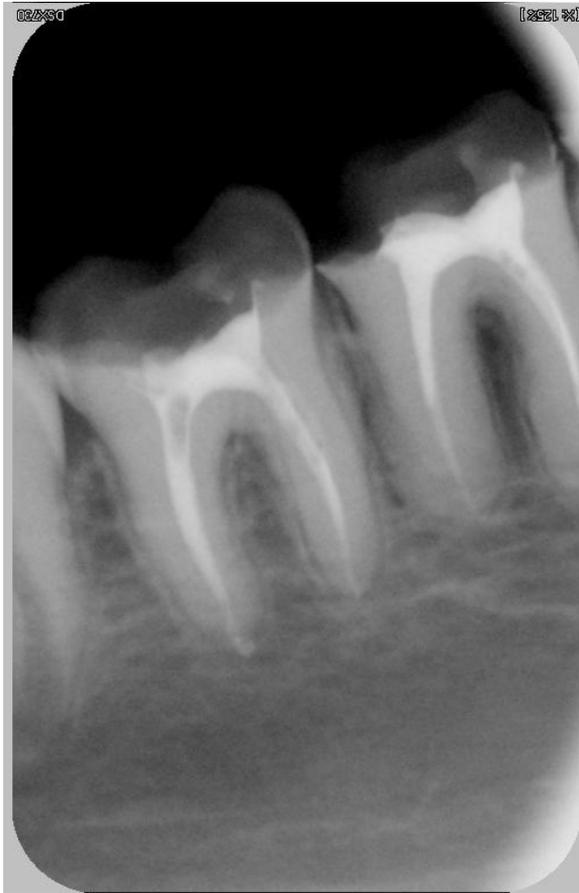

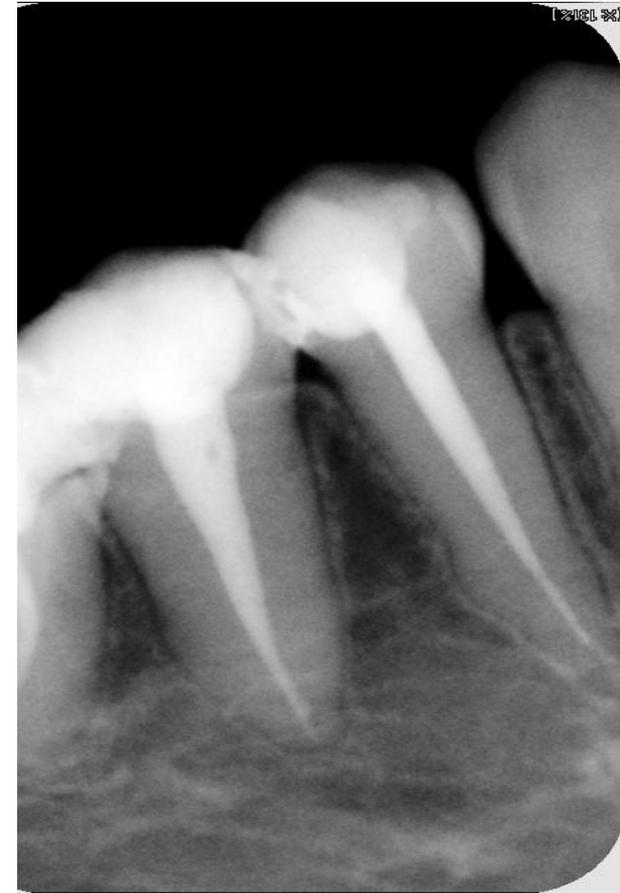

# Endo secteur mand gauche



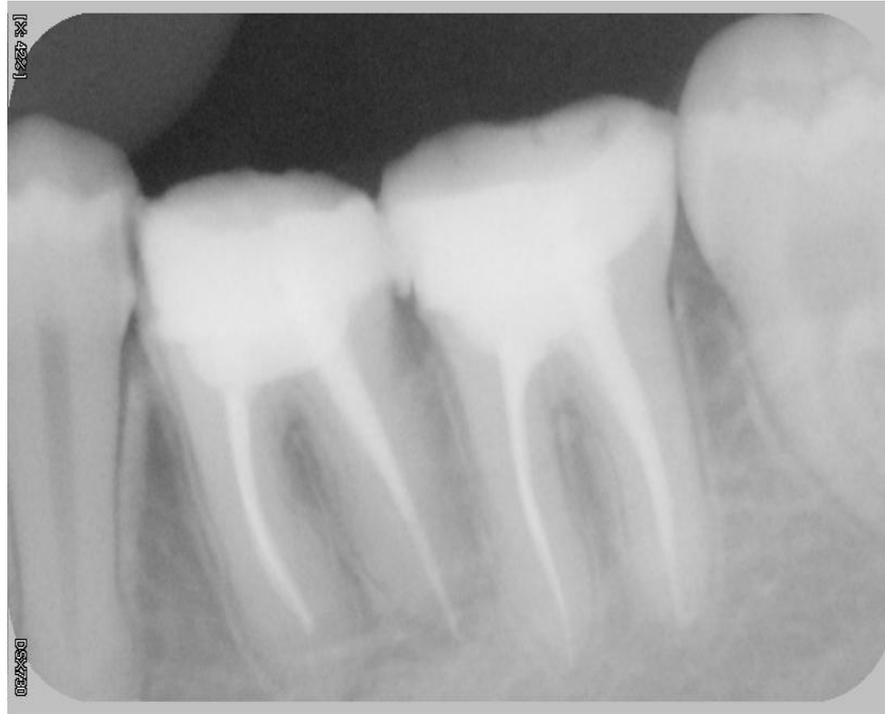

# Endo secteur max droit



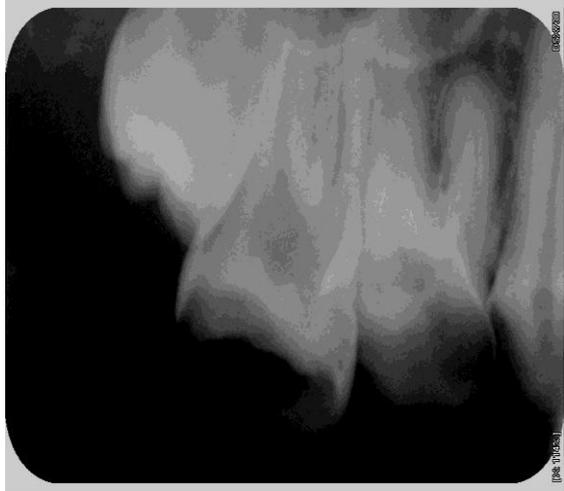

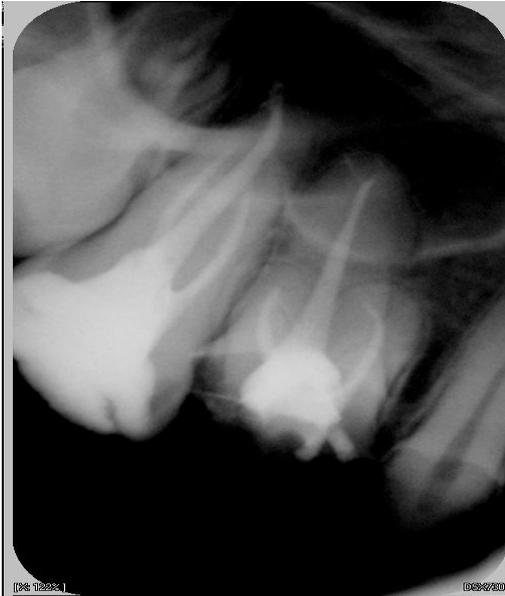

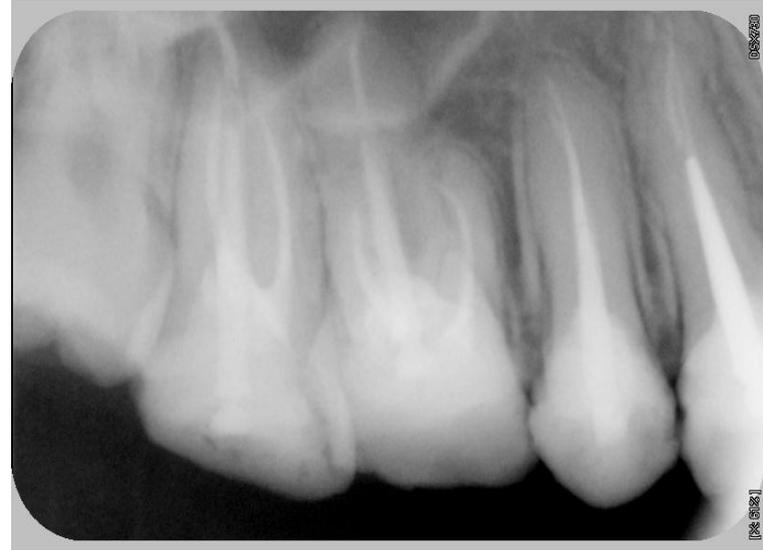

# Endo secteur max gauche



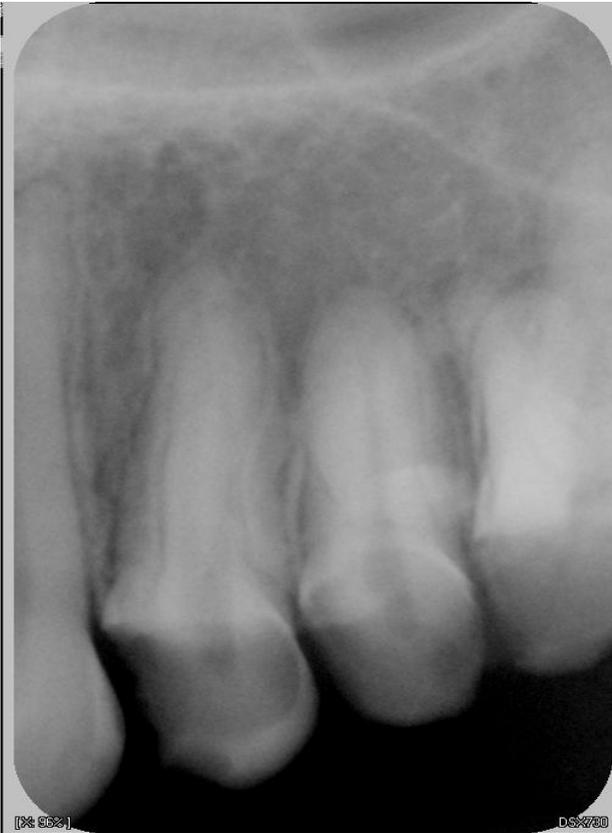

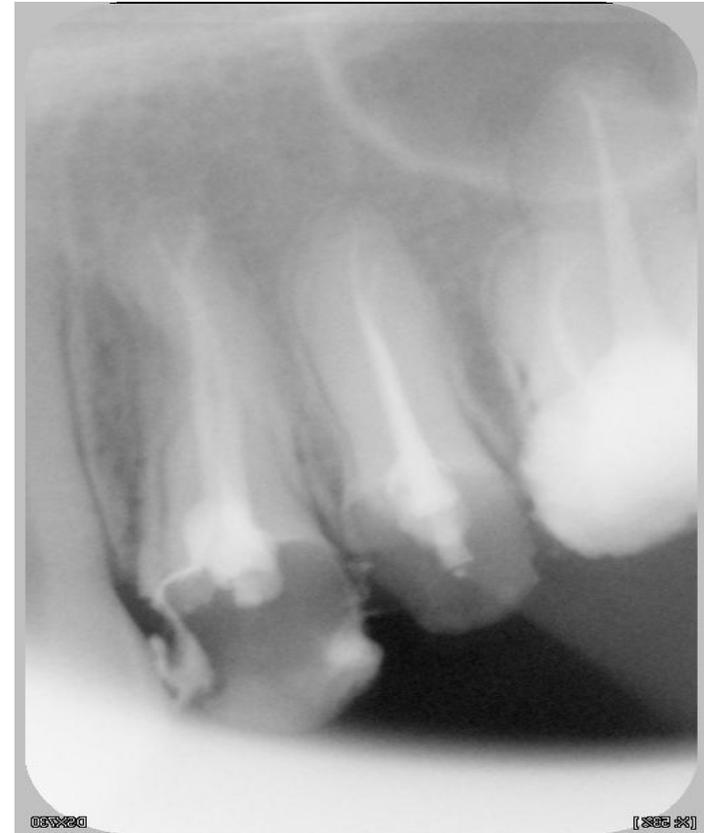

# Endo ant: image+++12-22



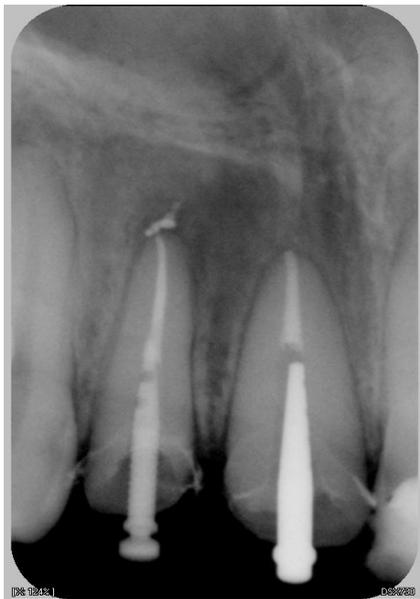

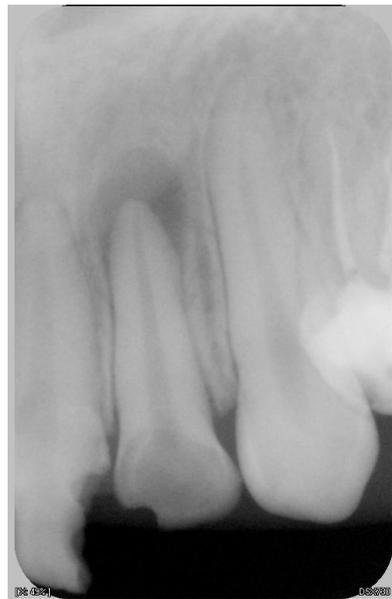

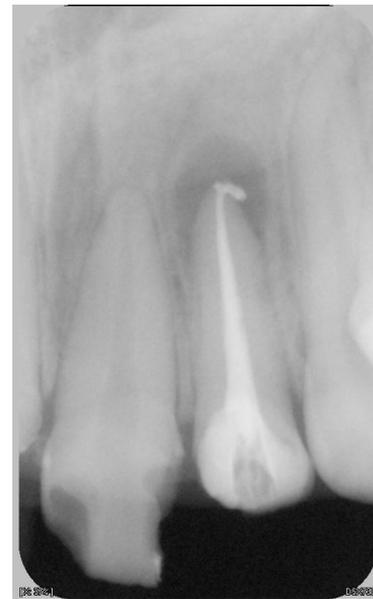

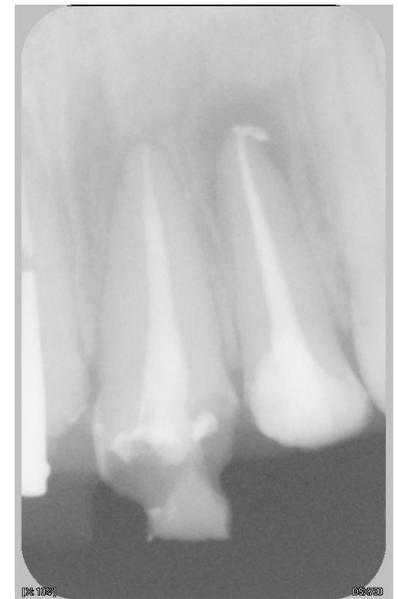

# Restaurations transitoires: verre iono et compo



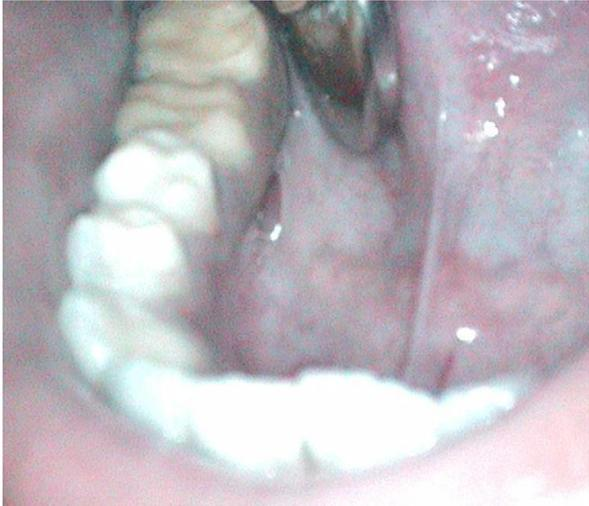

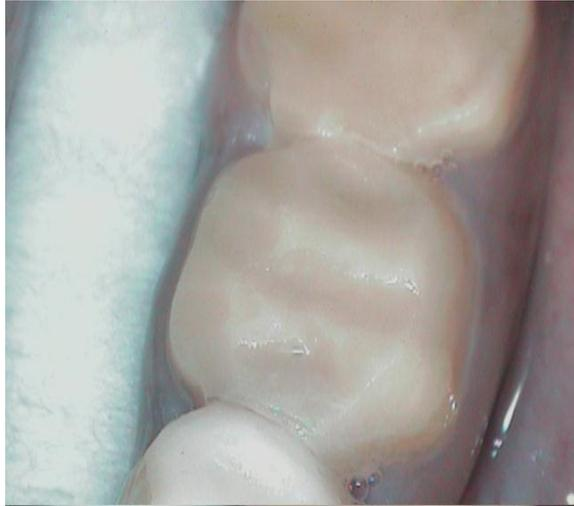

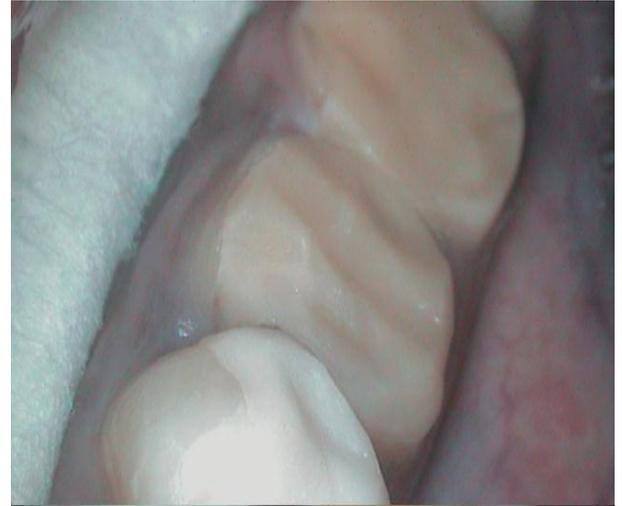

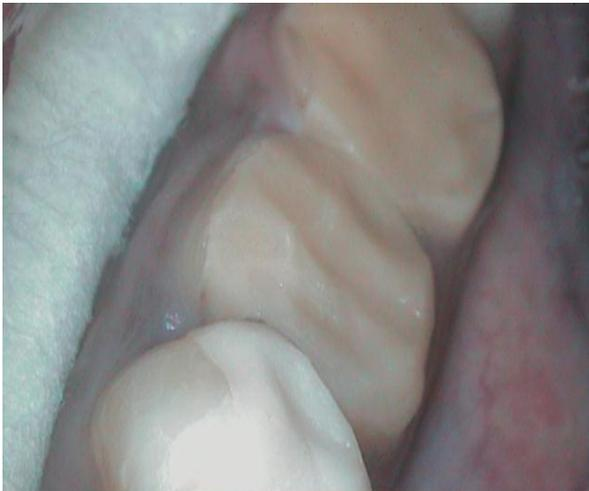

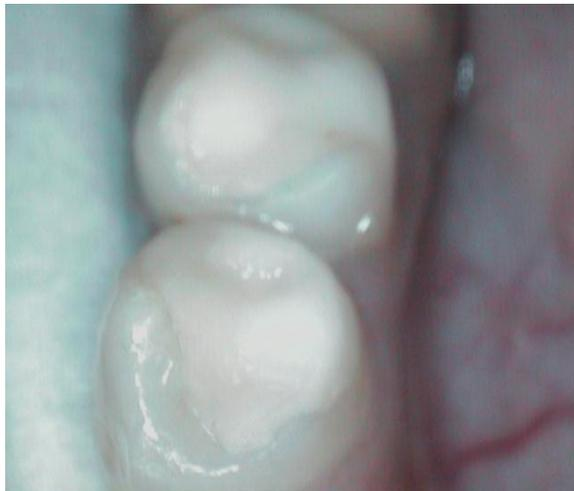

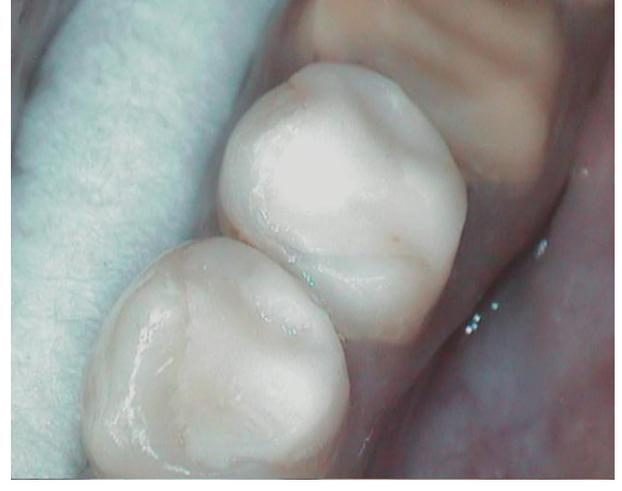

Fin première phase  
situation transitoire